

〈別添資料4〉

## 黒毛和種で認められた口蹄疫の臨床症状（宮崎家畜保健衛生所原図）



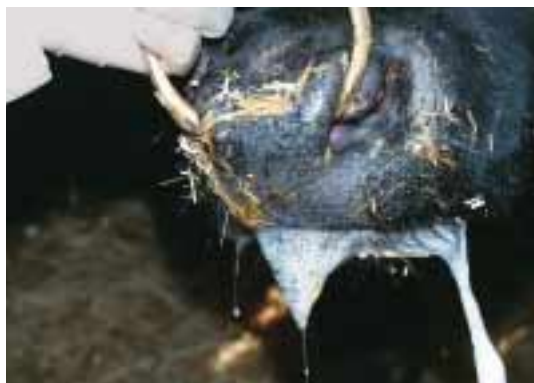

写真1 泡沫性の流涎



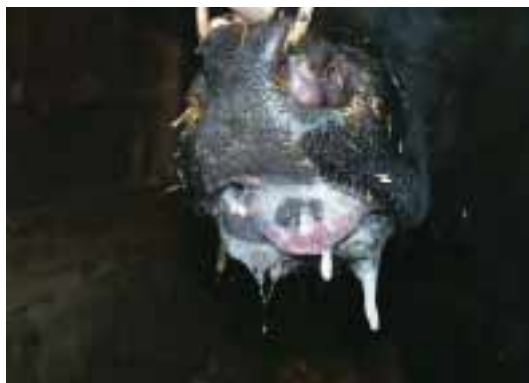

写真2 舌辺縁部の上皮細胞の剥離



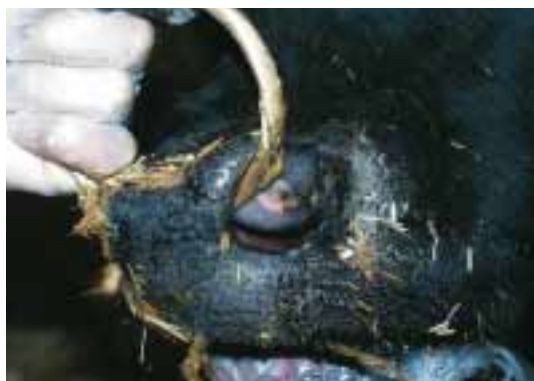

写真3 鼻腔内のびらんと潰瘍



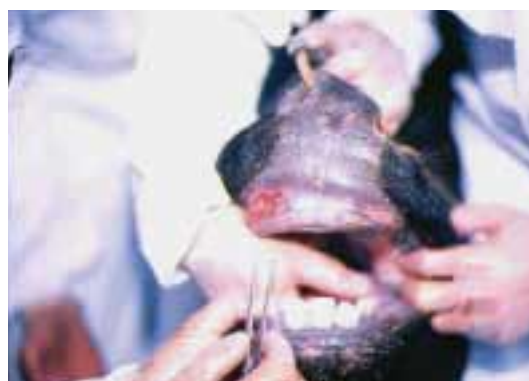

写真4 歯齦部の潰瘍